



PROVA NON ESTIMATA
Uff. Seg. For.

37

CONCORSO PUBBLICO, PER TITOLI ED ESAMI, PER LA COPERTURA A TEMPO
INDETERMINATO DI N. 1 POSTO DI DIRIGENTE MEDICO - DISCIPLINA:
NEURORADIOLOGIA (AREA DELLA MEDICINA DIAGNOSTICA E DEI SERVIZI)

PROVA SCRITTA N. 1

I quadri RM di treatment changes in ambito neurooncologico

EE

W



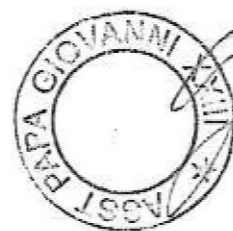

Le



PROVA ESTRETA

[Handwritten signature]

38

CONCORSO PUBBLICO, PER TITOLI ED ESAMI, PER LA COPERTURA A TEMPO
INDETERMINATO DI N. 1 POSTO DI DIRIGENTE MEDICO - DISCIPLINA:
NEURORADIOLOGIA (AREA DELLA MEDICINA DIAGNOSTICA E DEI SERVIZI)

PROVA SCRITTA N. 2

Lesioni del terzo ventricolo anteriore

[Handwritten signature]



te



PROVA NON ESTRAIA

[Handwritten signature]

39

CONCORSO PUBBLICO, PER TITOLI ED ESAMI, PER LA COPERTURA A TEMPO
INDETERMINATO DI N. 1 POSTO DI DIRIGENTE MEDICO - DISCIPLINA:
NEURORADIOLOGIA (AREA DELLA MEDICINA DIAGNOSTICA E DEI SERVIZI)

PROVA SCRITTA N. 3

Differenza e diagnosi differenziale tra SM NMO MOGAD

[Handwritten signature]



[Handwritten signature]

[Handwritten signature]



PROVA orale ESAT 2011

Greco lei

40.

CONCORSO PUBBLICO, PER TITOLI ED ESAMI, PER LA COPERTURA A TEMPO
INDETERMINATO DI N. 1 POSTO DI DIRIGENTE MEDICO - DISCIPLINA:
NEURORADIOLOGIA (AREA DELLA MEDICINA DIAGNOSTICA E DEI SERVIZI)

PROVA PRATICA N. 1

Il candidato referti le immagini

ES

PROVA PRATICA N°1

PROVA con
esiti
Giovanni



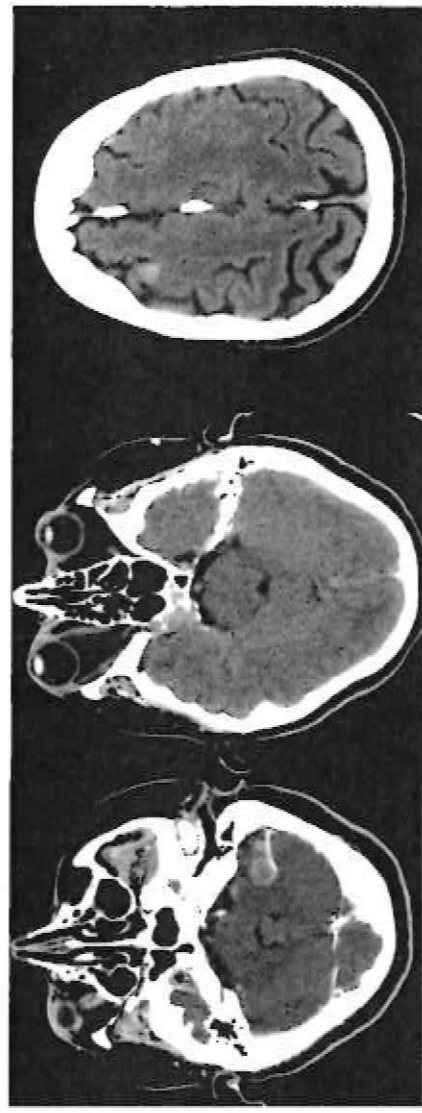

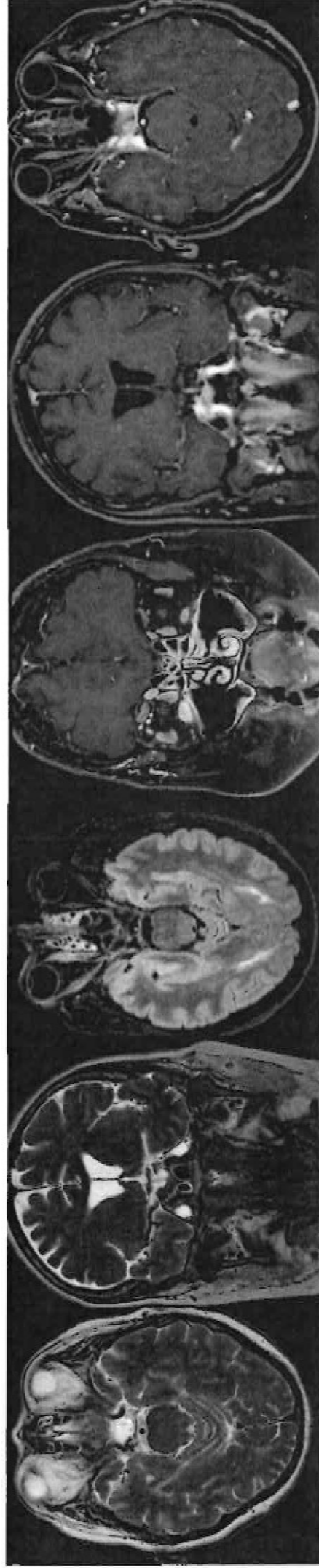

Donna, 57aa, giunge in PS per sospetta cellulite occhio dx. In anamnesi, mutazione PTEN. Da circa un mese comparsa di algia orbitaria dx, diplopia e progressivo esoftalmo con chemosi congiuntivale.



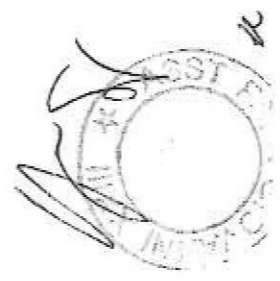

41

Re



PROVA ESAMIN
Incarichi

42

CONCORSO PUBBLICO, PER TITOLI ED ESAMI, PER LA COPERTURA A TEMPO
INDETERMINATO DI N. 1 POSTO DI DIRIGENTE MEDICO - DISCIPLINA:
NEURORADIOLOGIA (AREA DELLA MEDICINA DIAGNOSTICA E DEI SERVIZI)

PROVA PRATICA N. 2

Il candidato referti le immagini

PROVA PRATICA N. 2

Donna, 67 aa, ipertesa

Pz giunta in PS per comparsa acuta un'ora prima di afasia.

Nei giorni precedenti episodi di anomie.



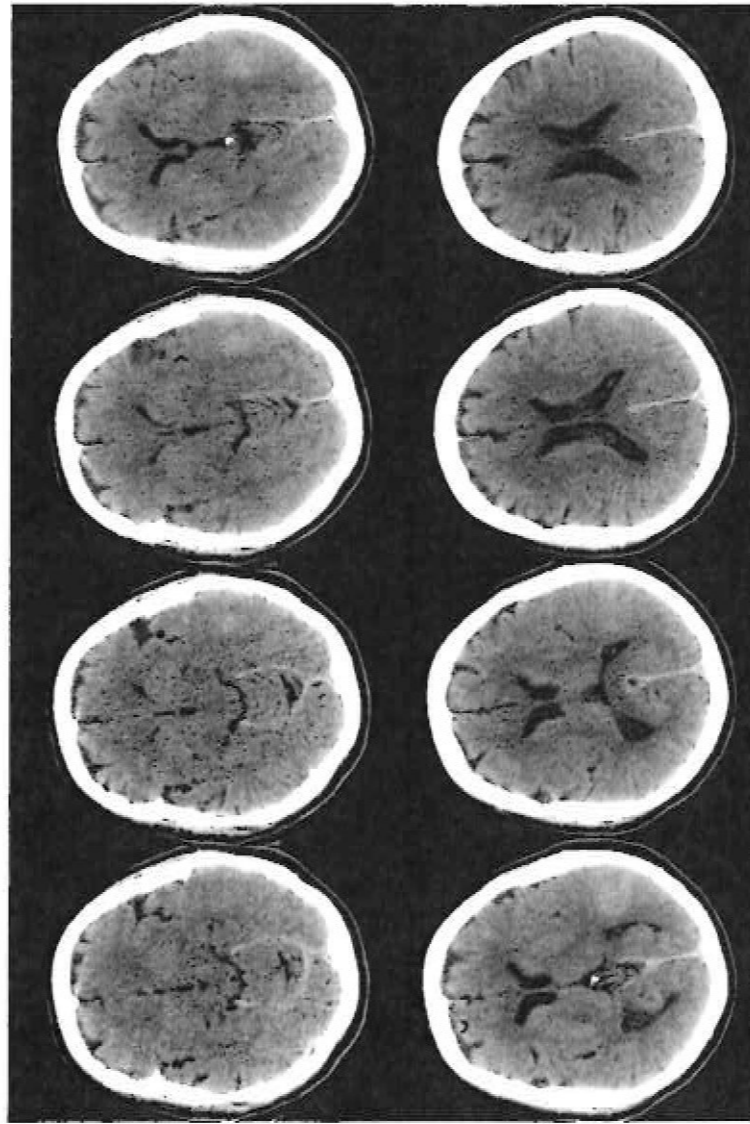

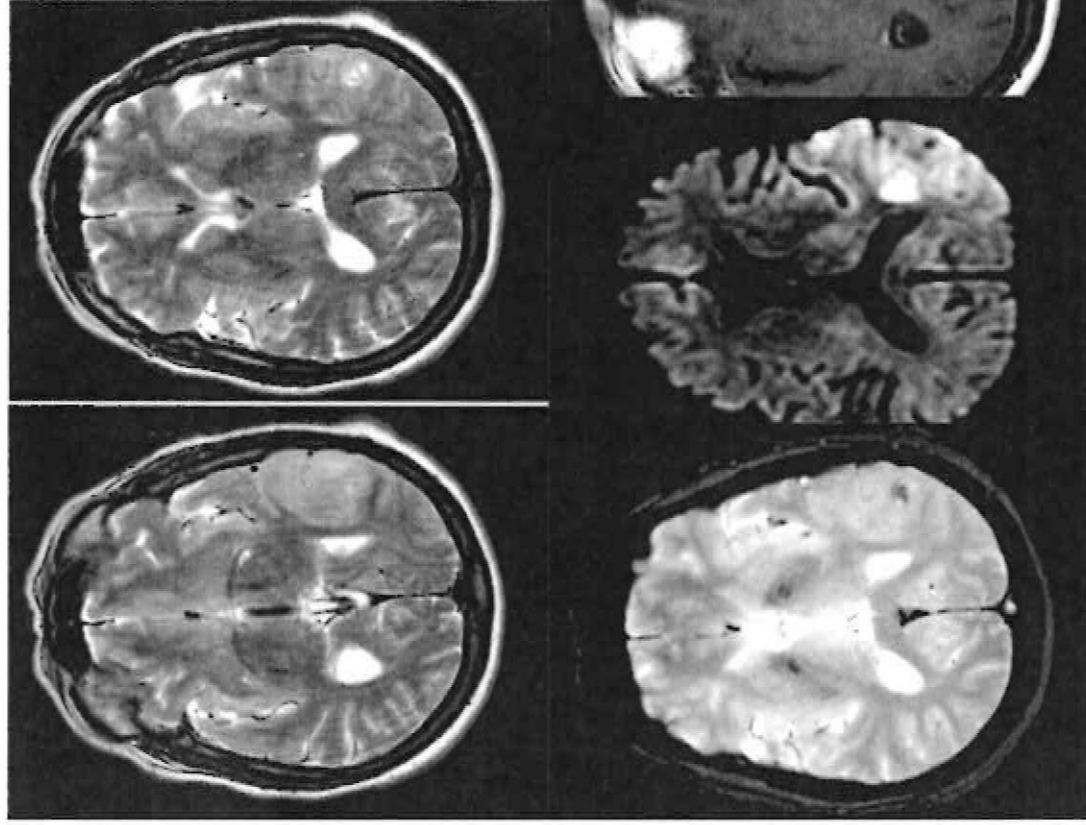

PROVA ESTERNA
Chiedi lei

43



le



PROVA NON ESISTITA
Green Ci

44

CONCORSO PUBBLICO, PER TITOLI ED ESAMI, PER LA COPERTURA A TEMPO
INDETERMINATO DI N. 1 POSTO DI DIRIGENTE MEDICO - DISCIPLINA:
NEURORADIOLOGIA (AREA DELLA MEDICINA DIAGNOSTICA E DEI SERVIZI)

PROVA PRATICA N. 3

Il candidato referti le immagini

PROVA PRATICA N° 3

PROVA ORALE ESISTENTE
Giovane Uoi

Maschio 34 aa; disturbo visivo





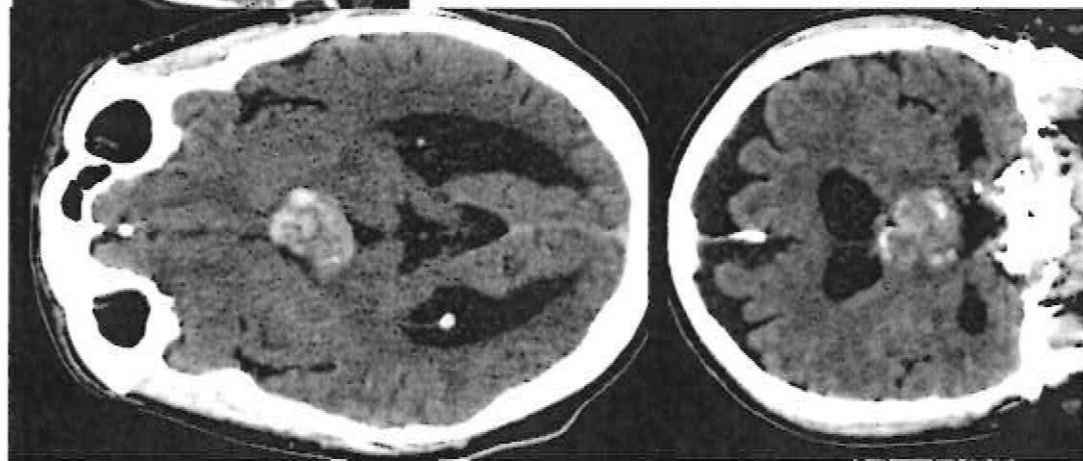

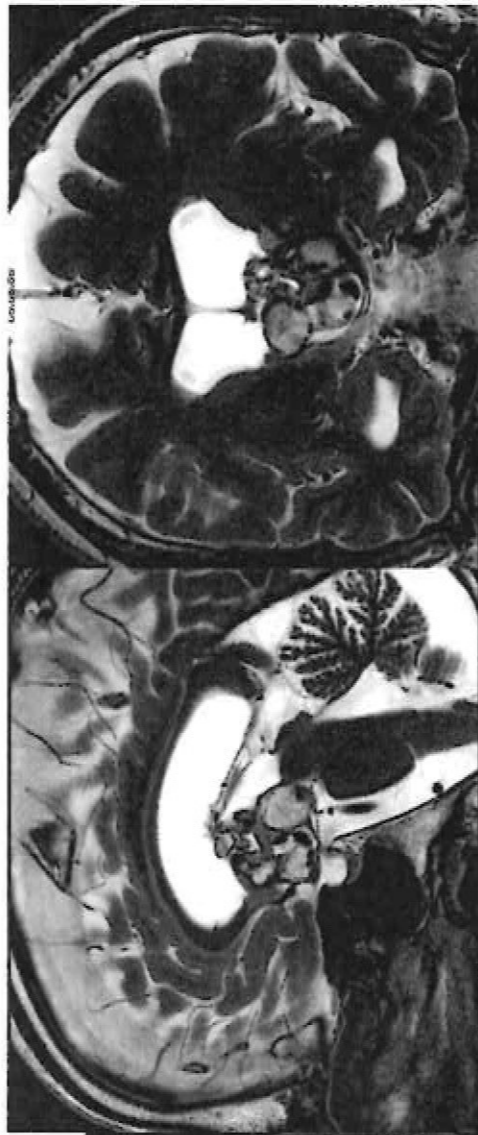

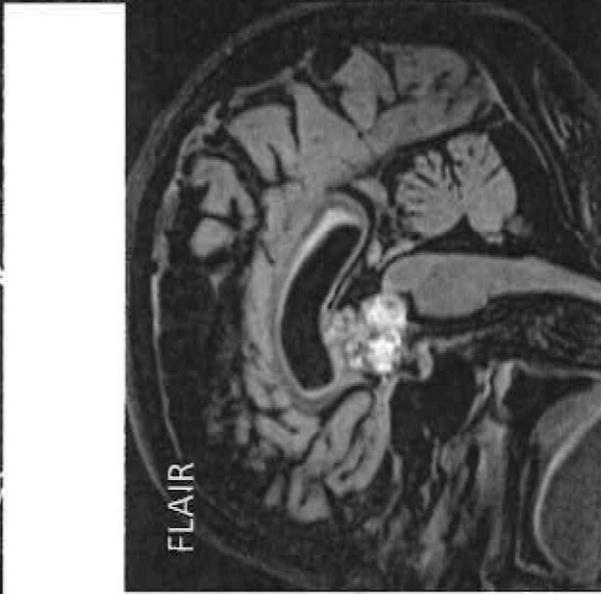

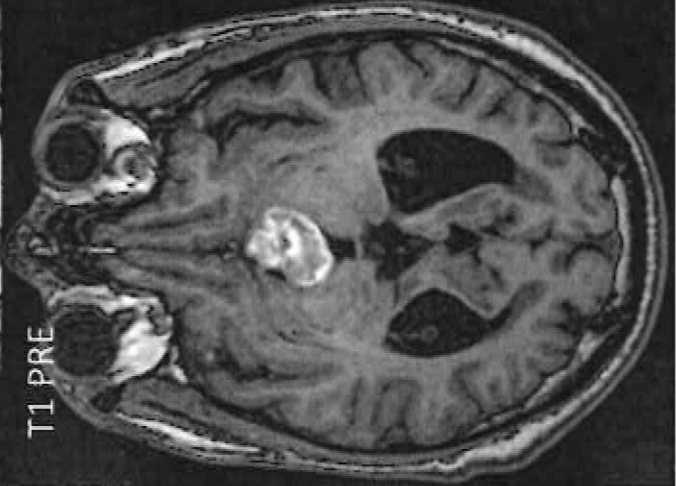

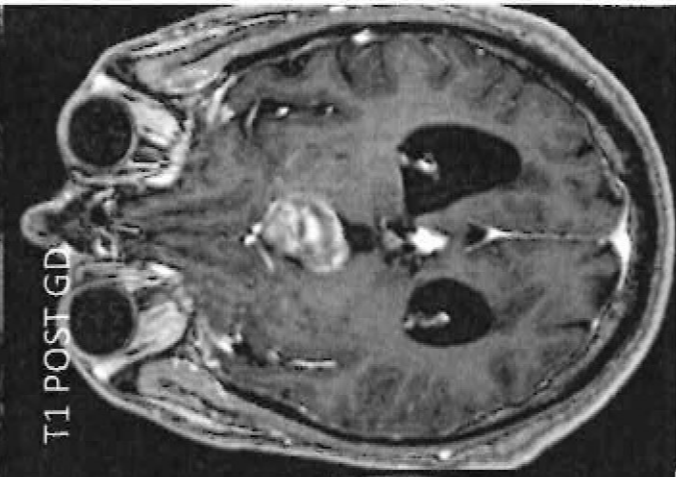

PROVA NON ESTRATTA

CONCORSO PUBBLICO, PER TITOLI ED ESAMI, PER LA COPERTURA A TEMPO
INDETERMINATO DI N. 1 POSTO DI DIRIGENTE MEDICO - DISCIPLINA:
NEURORADIOLOGIA (AREA DELLA MEDICINA DIAGNOSTICA E DEI SERVIZI)

PROVA ORALE N. 1

47

Ruolo della Asl in neuroradiologia



PROVA NON ESTRATTA

CONCORSO PUBBLICO, PER TITOLI ED ESAMI, PER LA COPERTURA A TEMPO
INDETERMINATO DI N. 1 POSTO DI DIRIGENTE MEDICO - DISCIPLINA:
NEURORADIOLOGIA (AREA DELLA MEDICINA DIAGNOSTICA E DEI SERVIZI)

PROVA ORALE N. 2

48

Differenza tra una SEL e una PRL



PROVA ESTRATTA

CONCORSO PUBBLICO, PER TITOLI ED ESAMI, PER LA COPERTURA A TEMPO
INDETERMINATO DI N. 1 POSTO DI DIRIGENTE MEDICO - DISCIPLINA:
NEURORADIOLOGIA (AREA DELLA MEDICINA DIAGNOSTICA E DEI SERVIZI)

PROVA ORALE N. 3

49

Protocollo di studio dell'epilessia (Protocollo con spiegazione delle
sequenze)

