

PROVA SCRITTA N. 1

Aneurismi intracranici

PROVA SCRITTA N. 2

Angio-TC e TC di perfusione nello stroke ischemico

PROVA SCRITTA N. 3

Patologia degenerativa della colonna

PROVA PRATICA N. 1



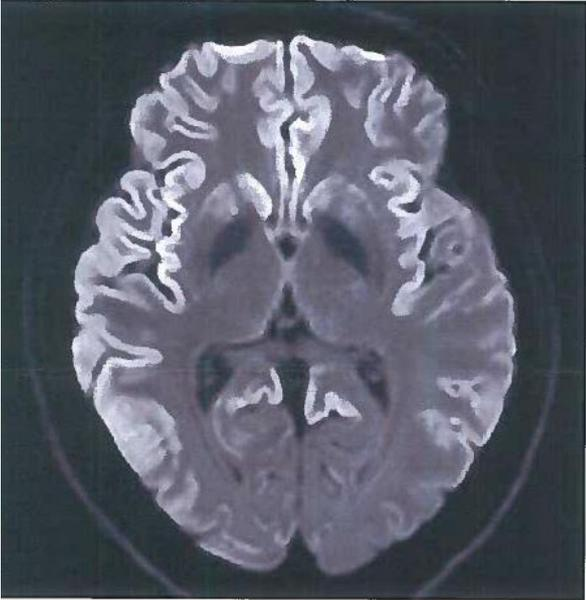

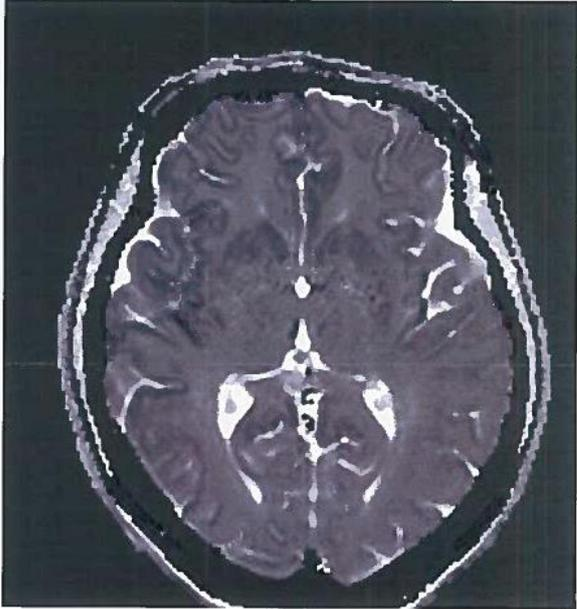

PROVA PRATICA N. 2



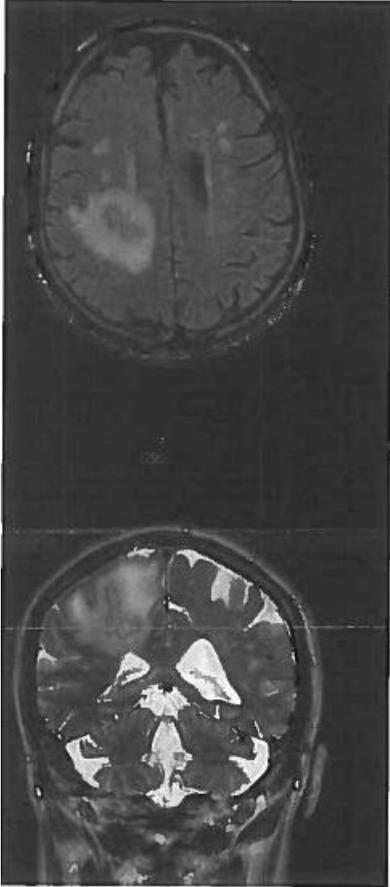

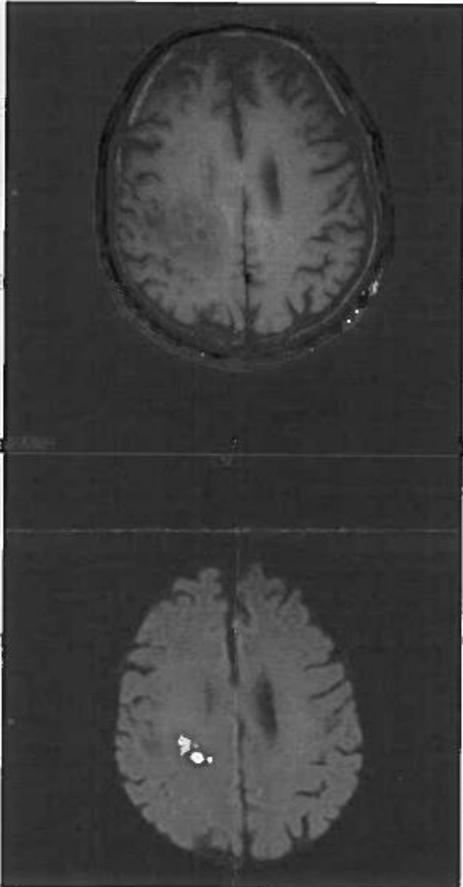

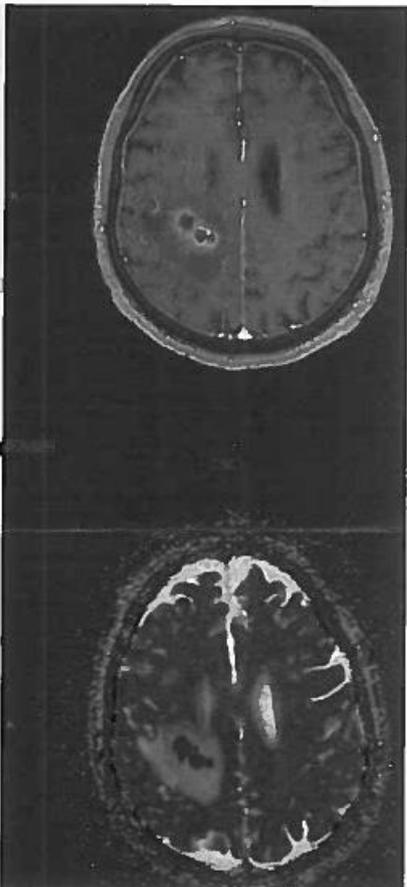

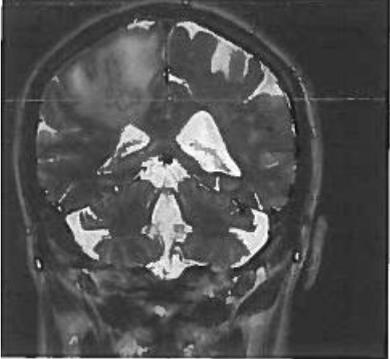

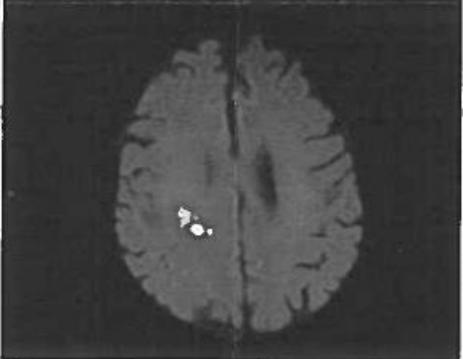

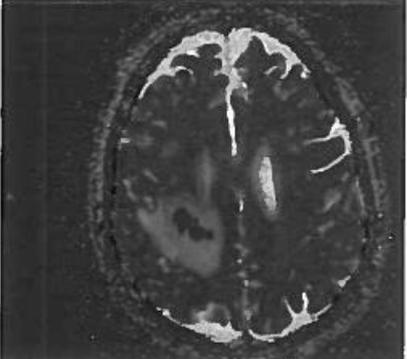

PROVA PRATICA N. 3



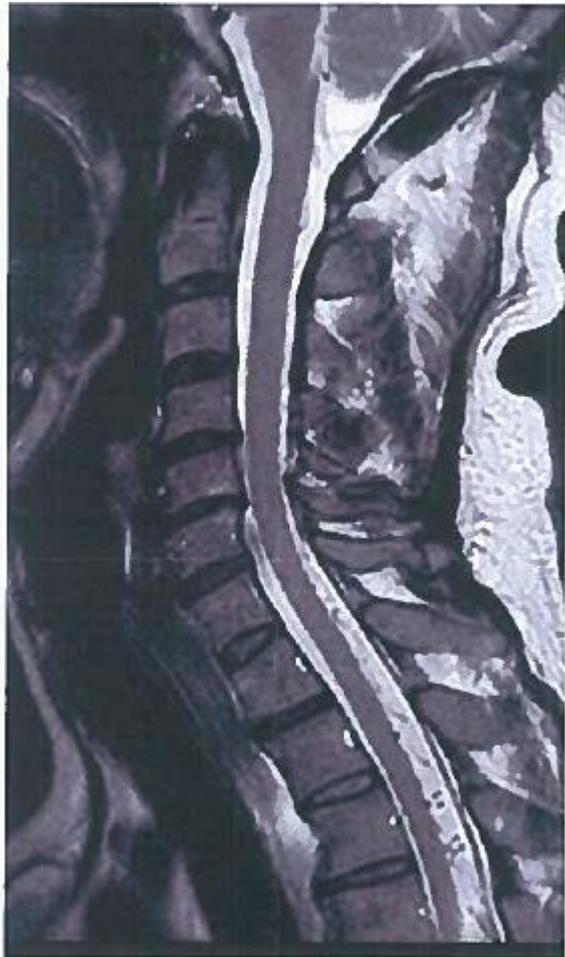

PROVA ORALE N. 1

Quadro neuroradiologico della sclerosi multipla

PROVA ORALE N. 2

Angiomi cavernosi

PROVA ORALE N. 3

Quadro neuroradiologico della infezione da listeria